

Jugendlicher 8 Jahre alt nach Frontzahntrauma
Wiederherstellung minimalinvasiv durch Kompositaufbau

TIPP! Bei Frontzahnfrakturen unbedingt die Bruchstücke mitbringen, diese können oft perfekt angeklebt werden

Vorher



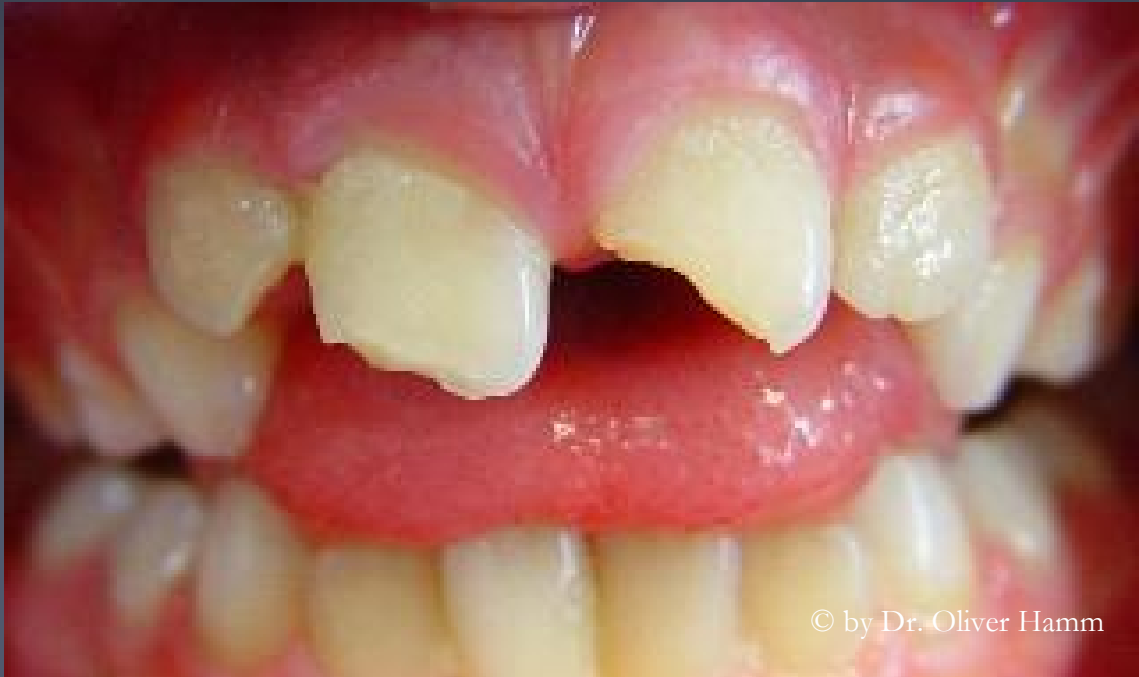

Nachher

